

暂予监外执行申请书

本人林海霞，性别女，身份[REDACTED]，现因怀孕申请
暂予监外执行。恳请贵机关审查并批准暂予监外执行。

申请人：林海霞

2025年9月11日

东台市中医院
彩色多普勒超声诊断报告单

姓名: 林海雯 性别: 女 年龄: 31 岁 科室: 妇科
病区: 床号: 超声号: CS0289113 门诊号:
检查部位: [妇科(含子宫、附件、膀胱、及周围组织), 彩色多普勒超声常规检查]



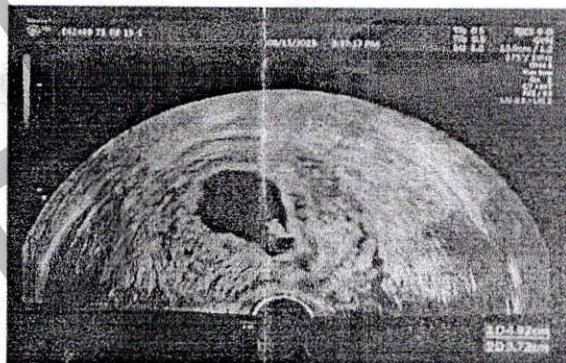

超声诊断:

子宫前位, 体积增大, 形态饱满, 肌壁回声均匀, 宫腔内可探及一妊娠囊回声, 大小为 $6.8 \times 5.6 \times 4.0$ cm, (距离切口疤痕约20mm), 囊内可见卵黄囊及胎儿雏形, 顶径约4.0cm, 可见原始心管搏动。
双侧附件区声像图未见异常。

超声结论:

宫内早孕

检查医生: 苏龙

报告医生: 苏龙

记录者: 朱研茹

注: 本报告仅供临床参考, 不做任何证明。(签字有效)

报告时间: 2025-08-19 09:05:34

东台市中医院
彩色多普勒超声诊断报告单

姓名: 林海雯 性别: 女 年龄: 31 岁 科室: 产科
病区: 床号: 超声号: CS0287442 门诊号:
检查部位: [妇科(含子宫、附件), 阴道彩超]



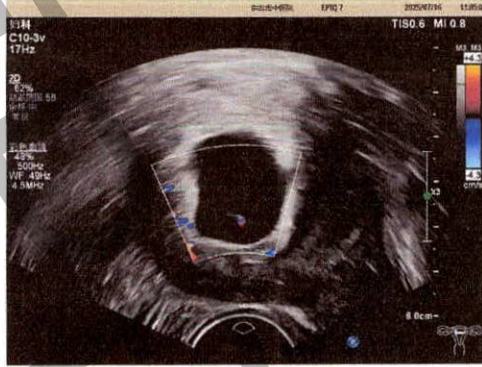

超声诊断:

子宫形态饱满, 呈前位, 宫内见27*24mm的妊娠囊(距离切口疤痕约20mm), 囊内见5*3mm胚芽及卵黄囊, 可见原始心管搏动。
左侧附件区见22*22mm无回声区。
右侧附件未见异常回声。

超声结论:

1. 宫内早孕
2. 左侧附件区囊肿 ACR 0-RADS 1类, 建议复查

检查医生: 孙美英

报告医生:

孙美英

记录者:

朱研茹